

OSTEOSYNTESER

**ANDERS MICHAELSEN
VEJLE SYGEHUS**

YODA 12.05.12

SUPRACONDYLÆR HUMERUS FRAKTUR



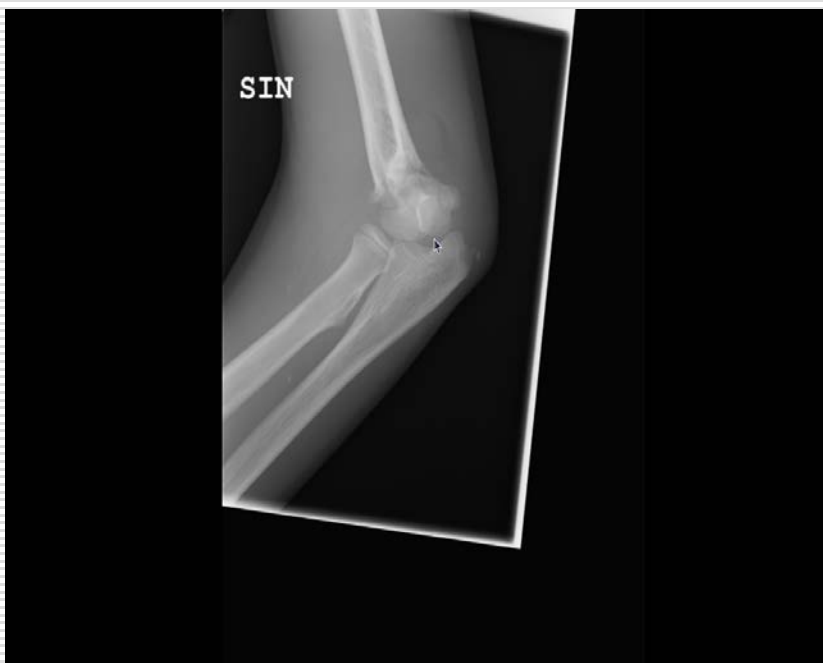

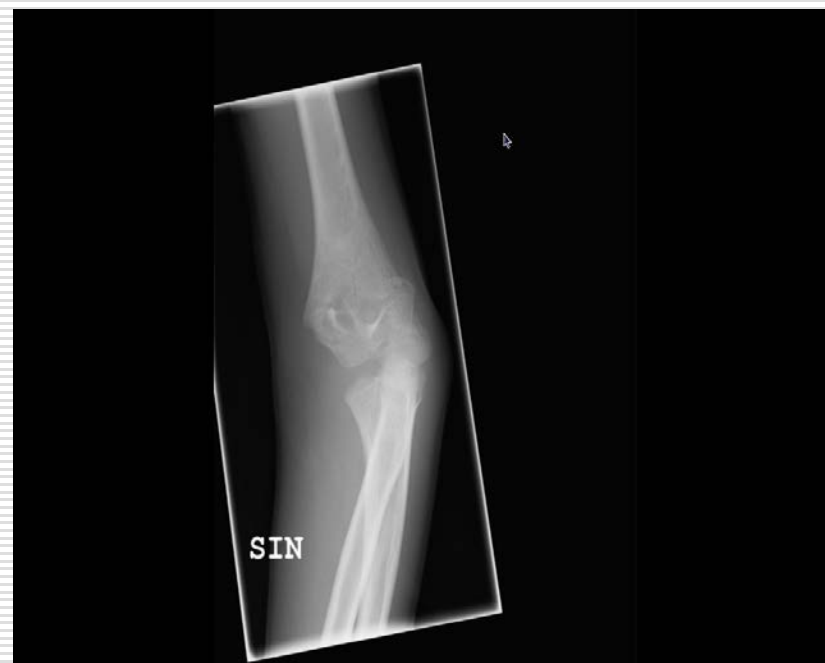

SUPRAKONDYLÆR HUMERUSFRAKTUR POSTOPERATIVT



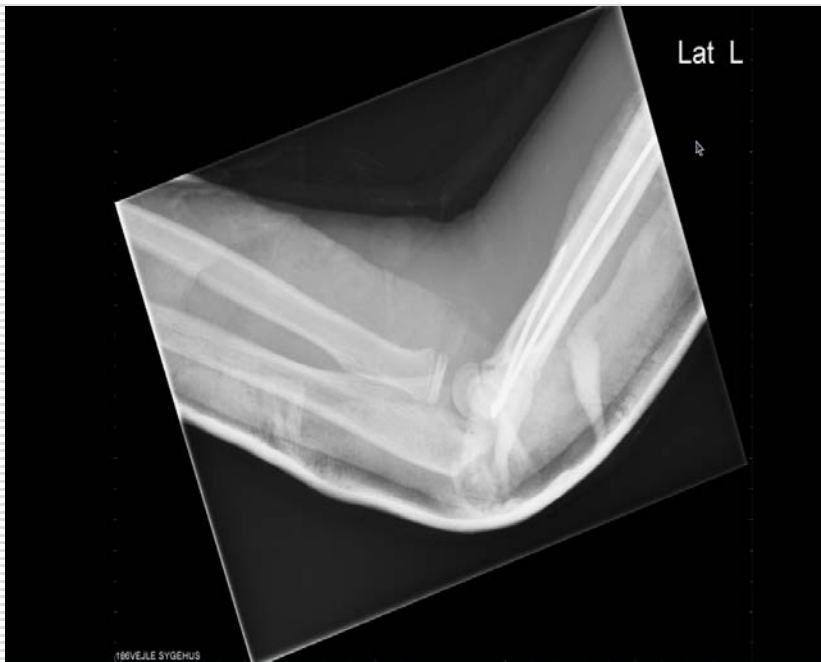

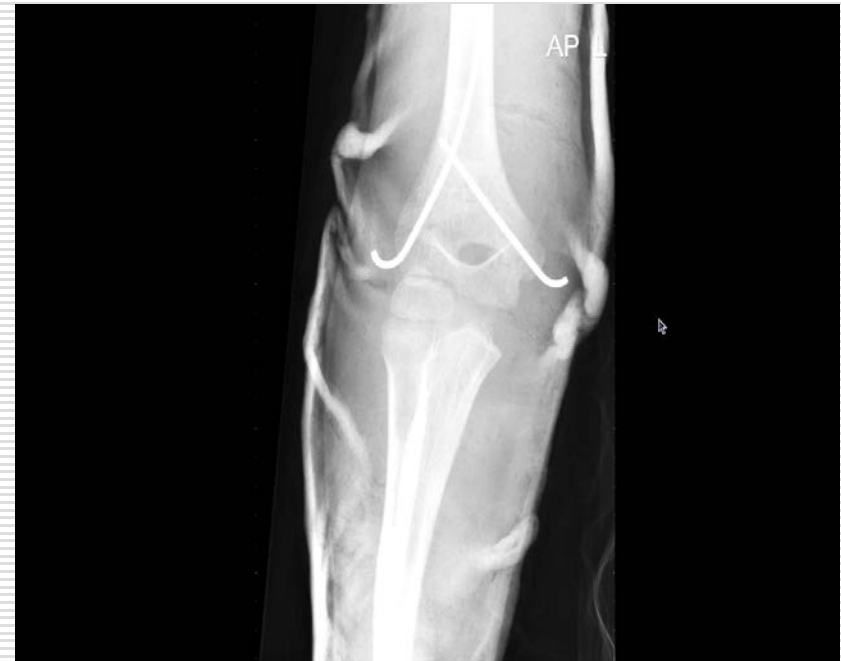

SUPRACONDYLÆR HUMERUSFRAKTUR



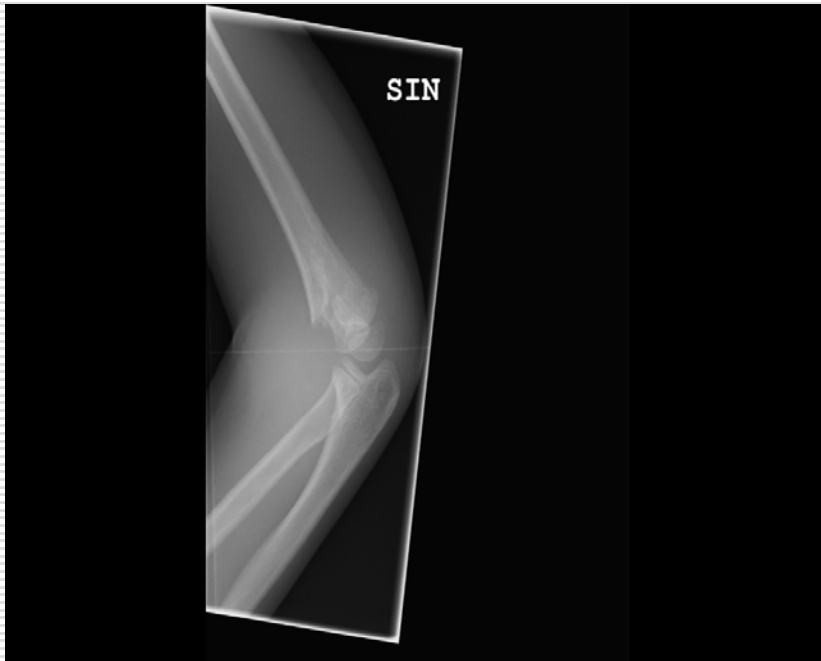

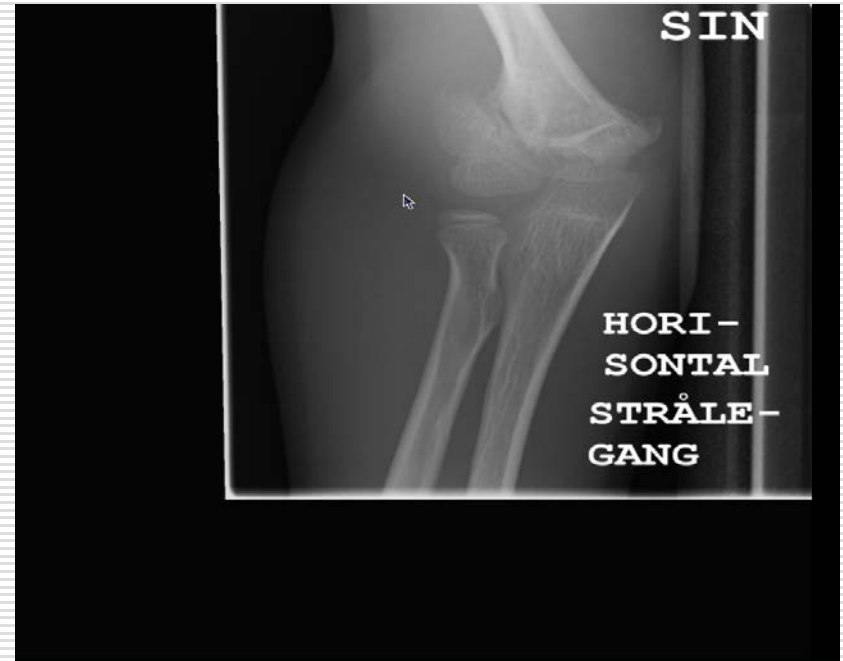

SSUPRACONDYLÆR HUMERUSFRAKTUR POSTOPERATIVT



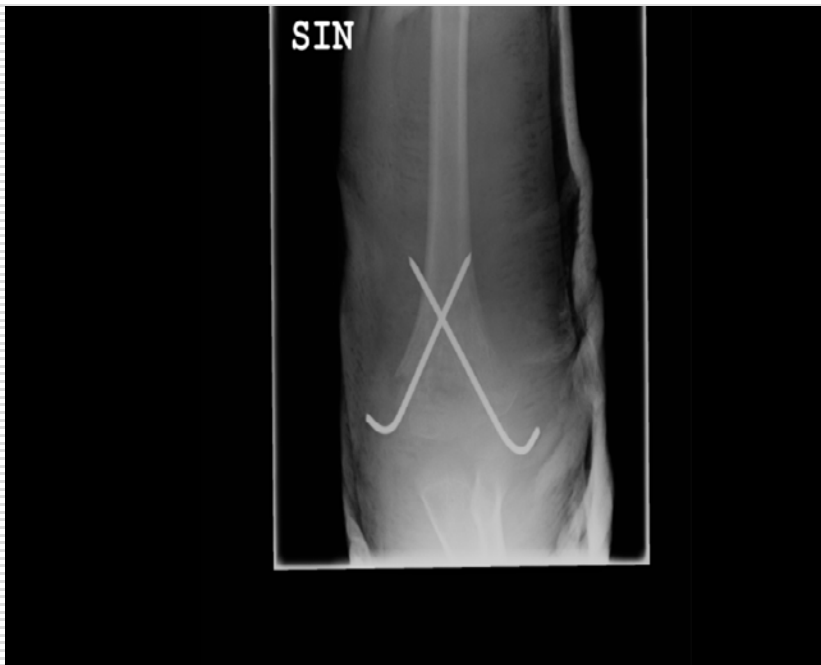

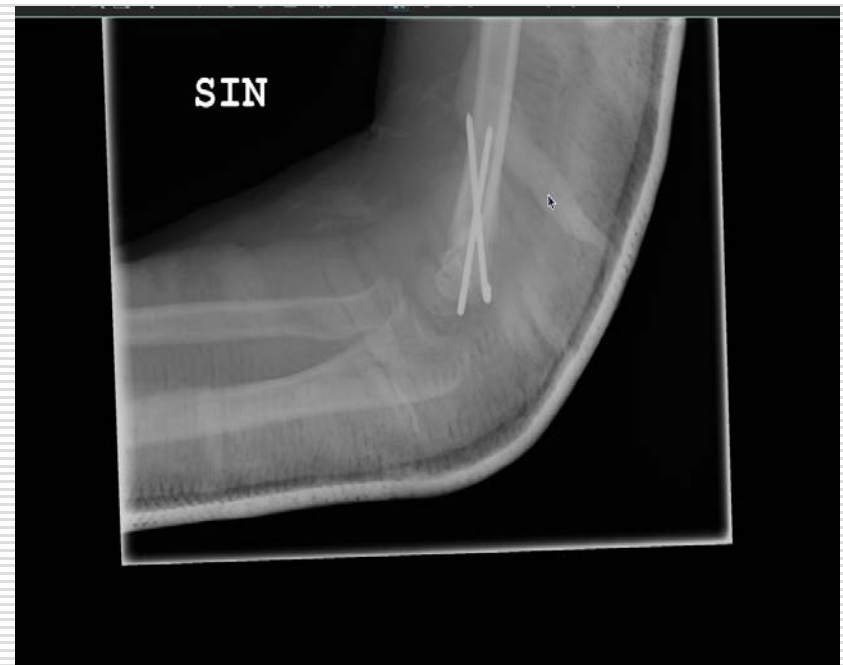

HUMERUS SKAFTFRAKTUR



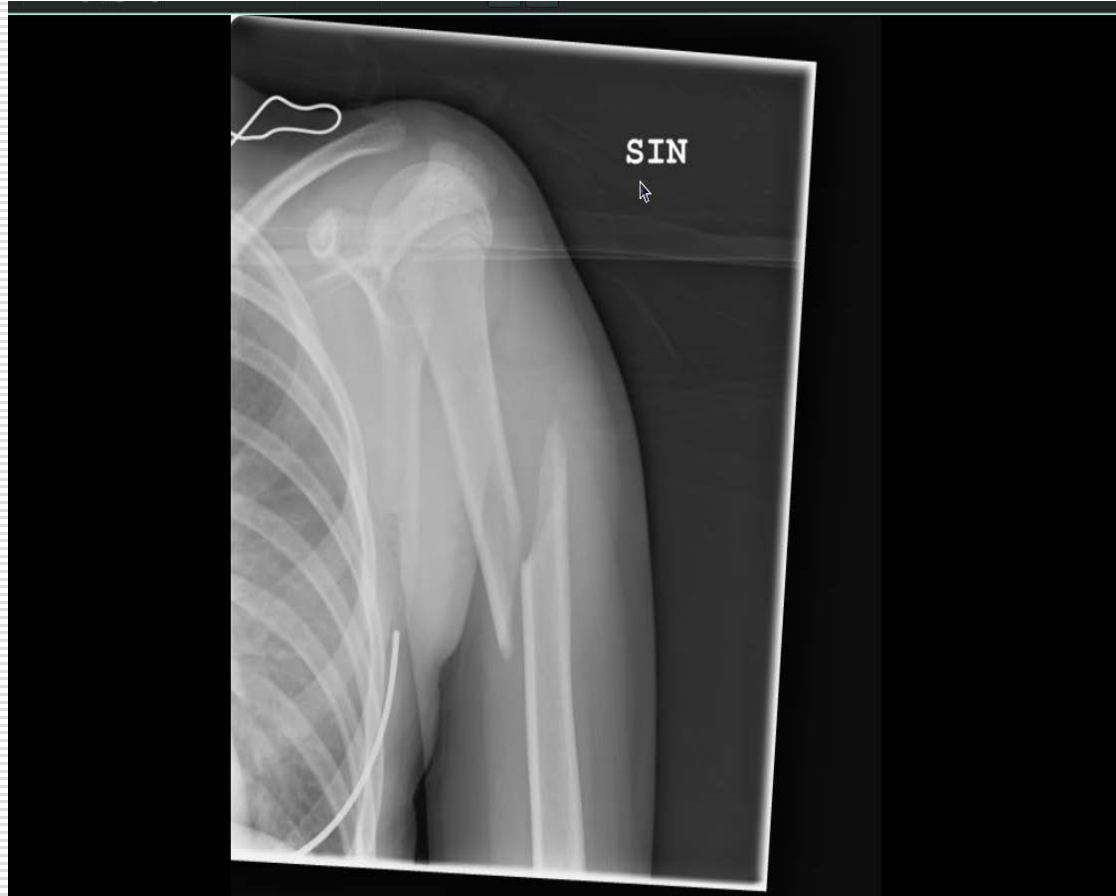

HUMERUS SKAFT FRAKTUR

1 UGE SENERE



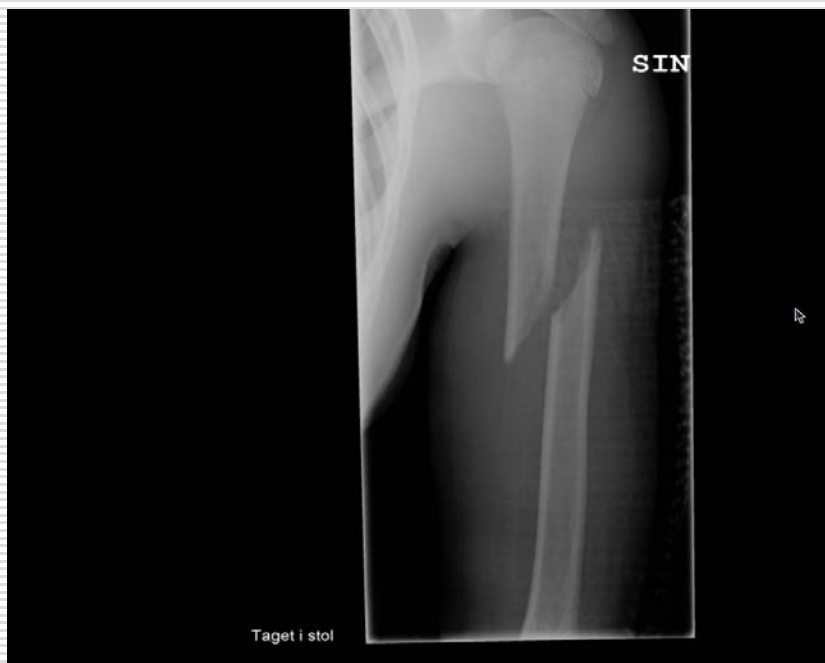

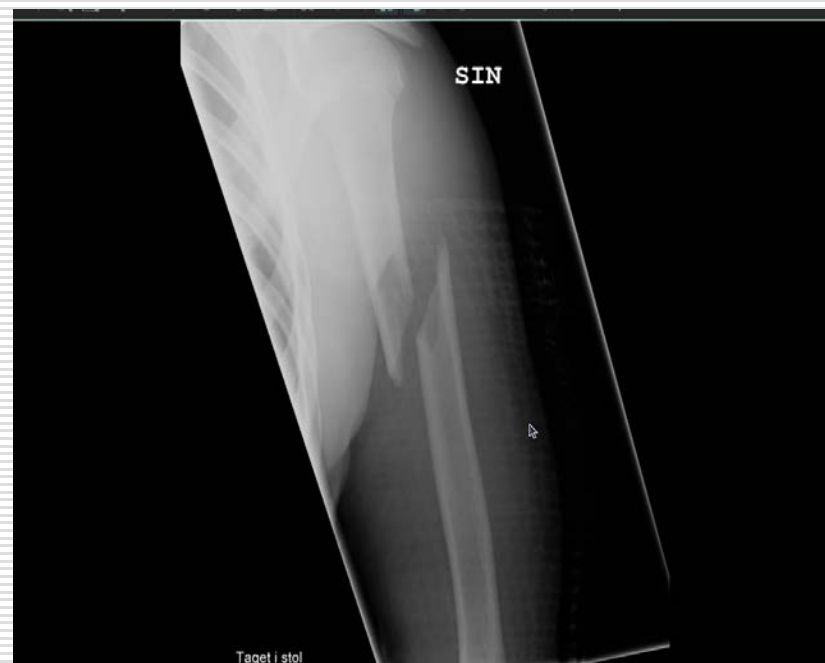

HUMERUS SKAFT FRAKTUR POSTOPERATIVT



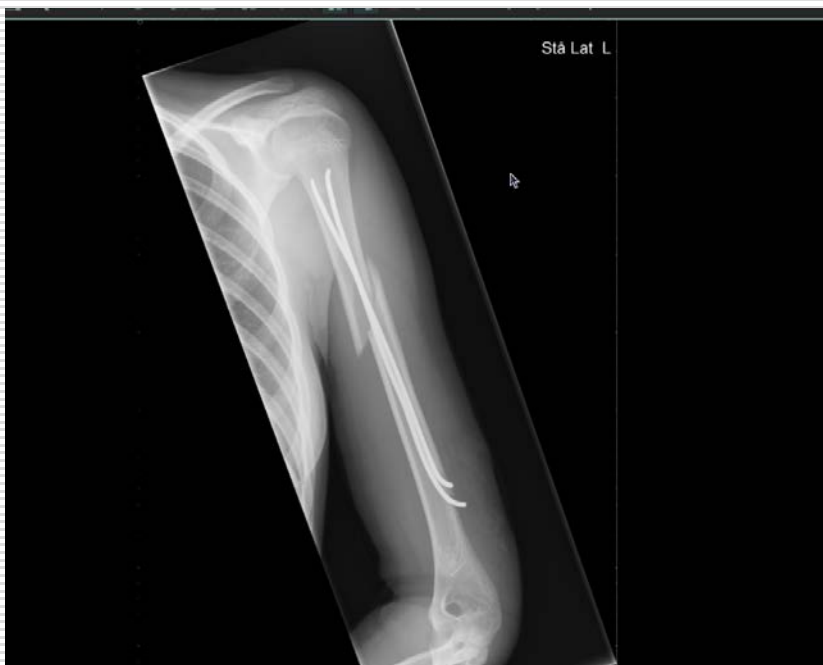

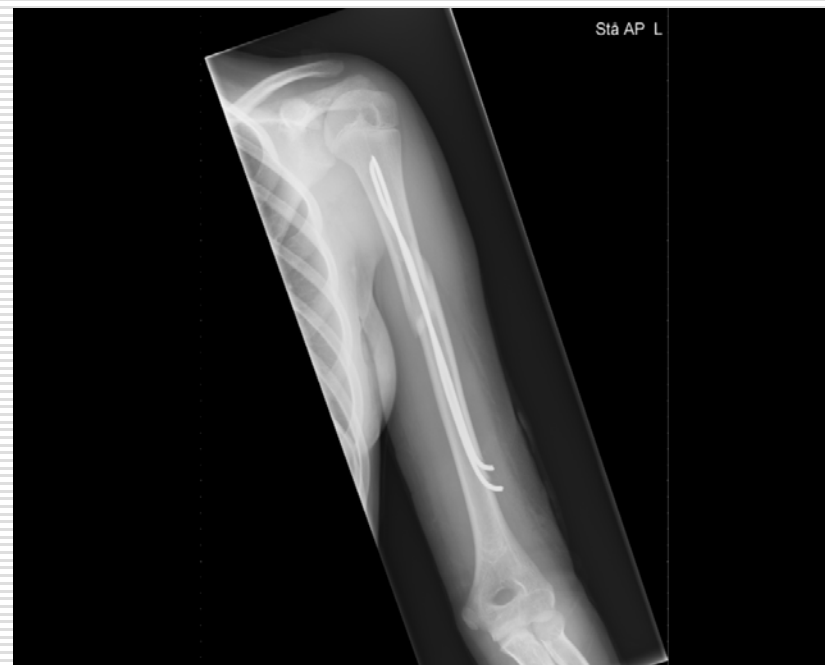

PROXIMAL HUMERUS FRAKTUR



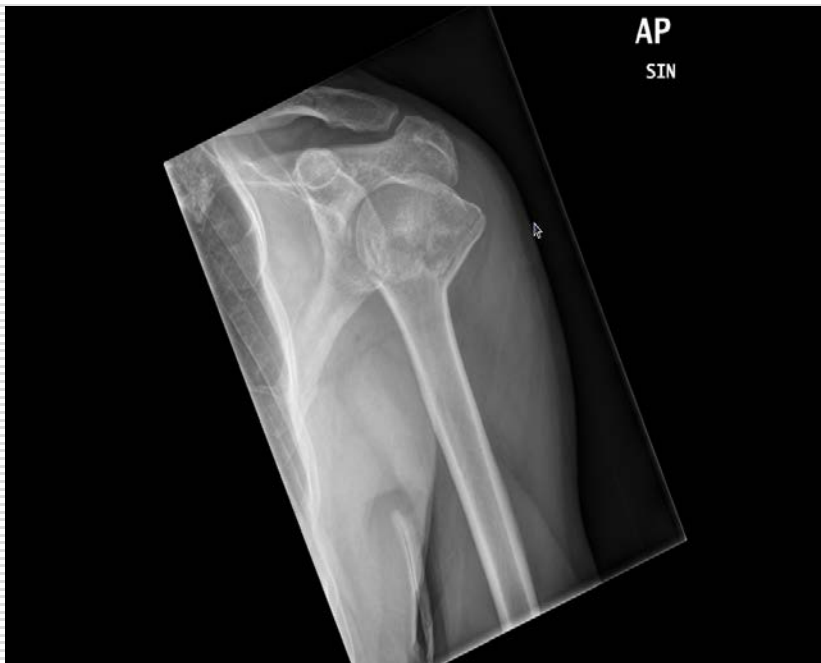

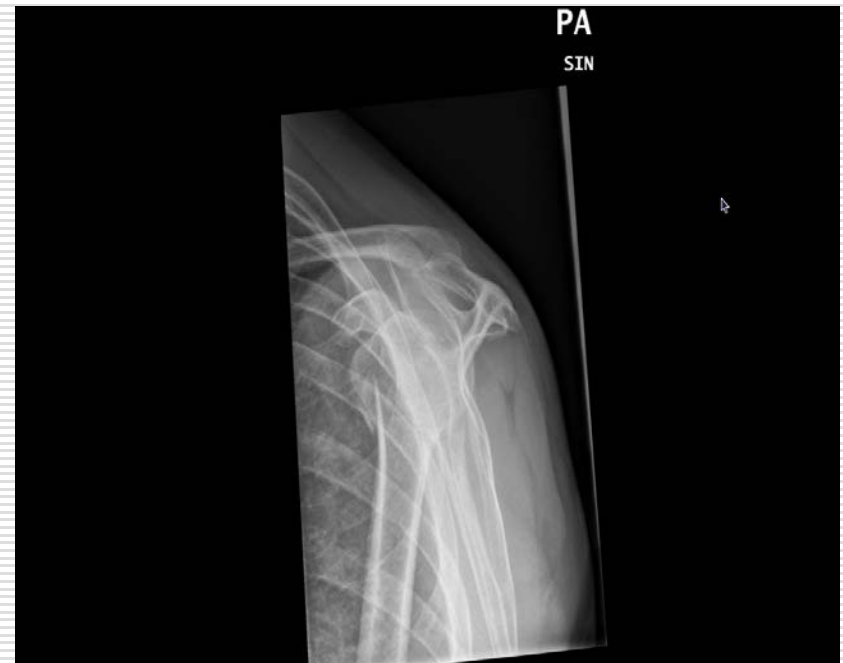

PROXIMAL HUMERUSFRAKTUR POSTOPERATIVT



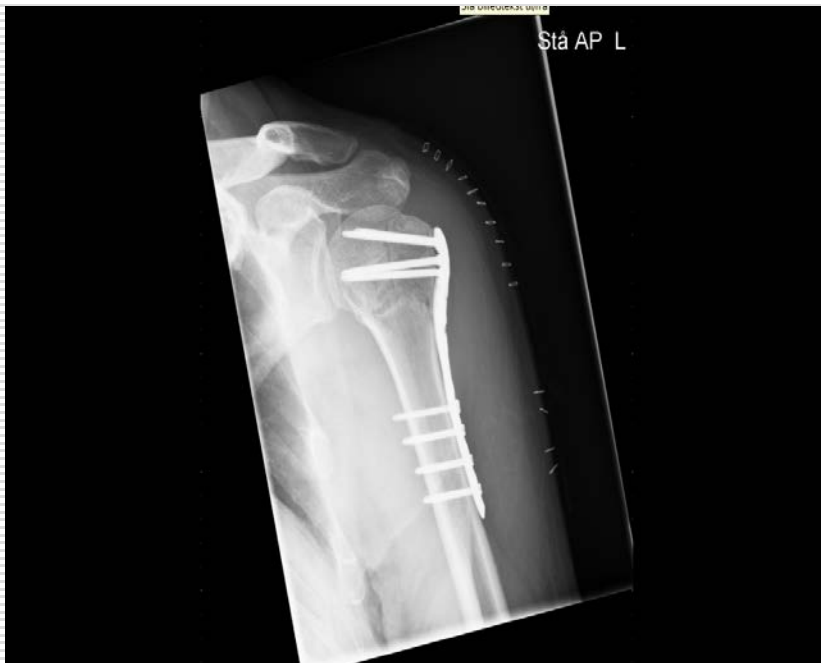

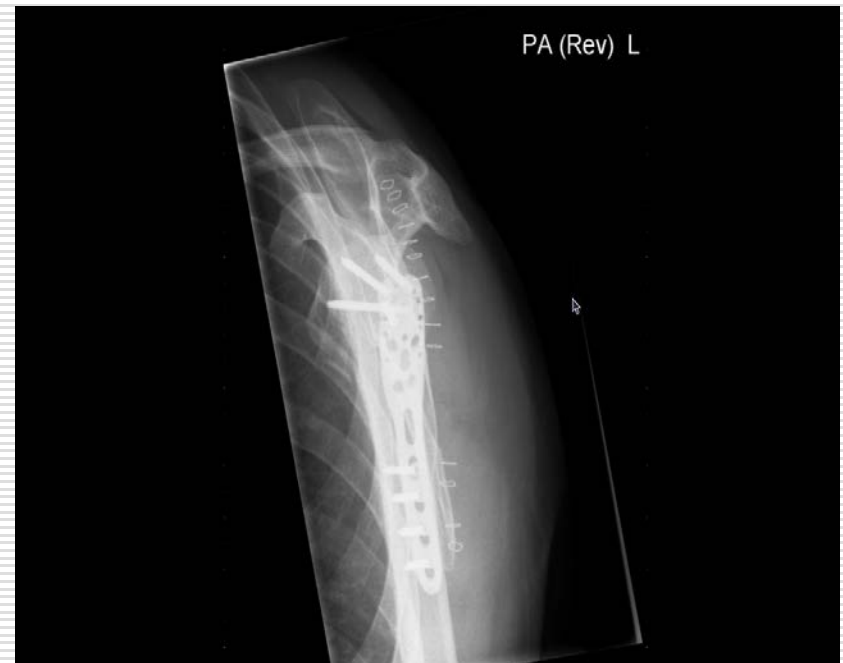

KLAVIKELFRAKTUR PRÆOPERATIVT



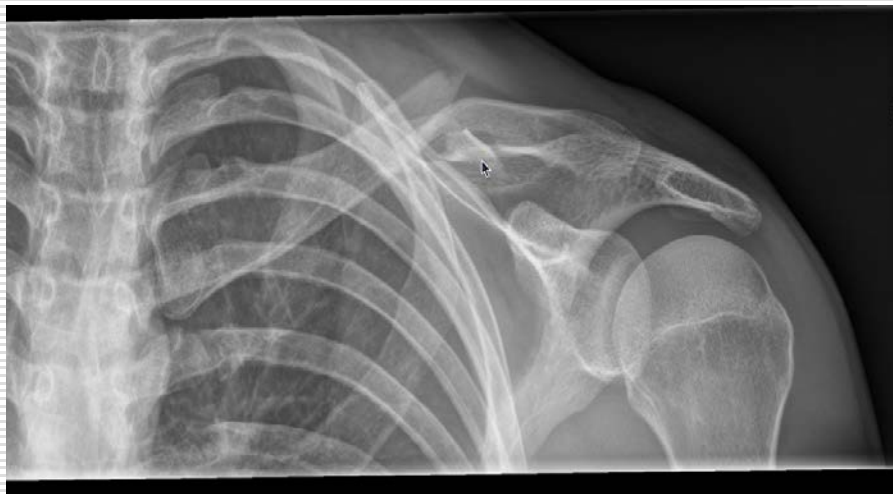

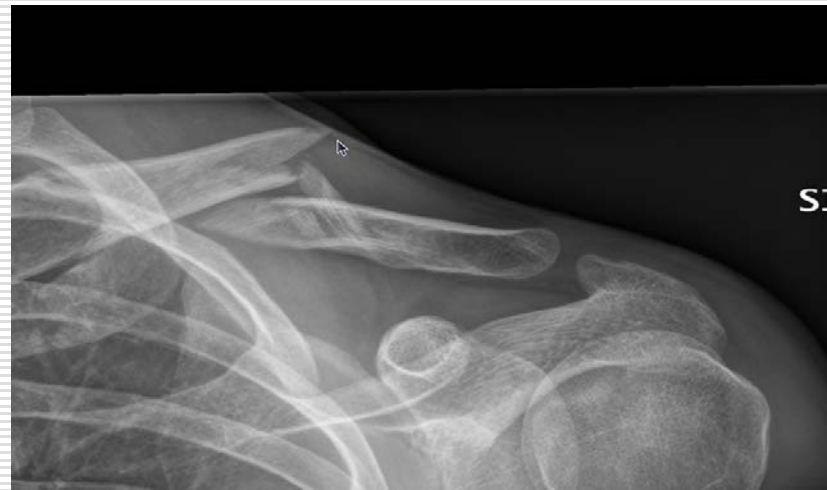

KLAVIKELFRAKTUR POSTOPERATIVT



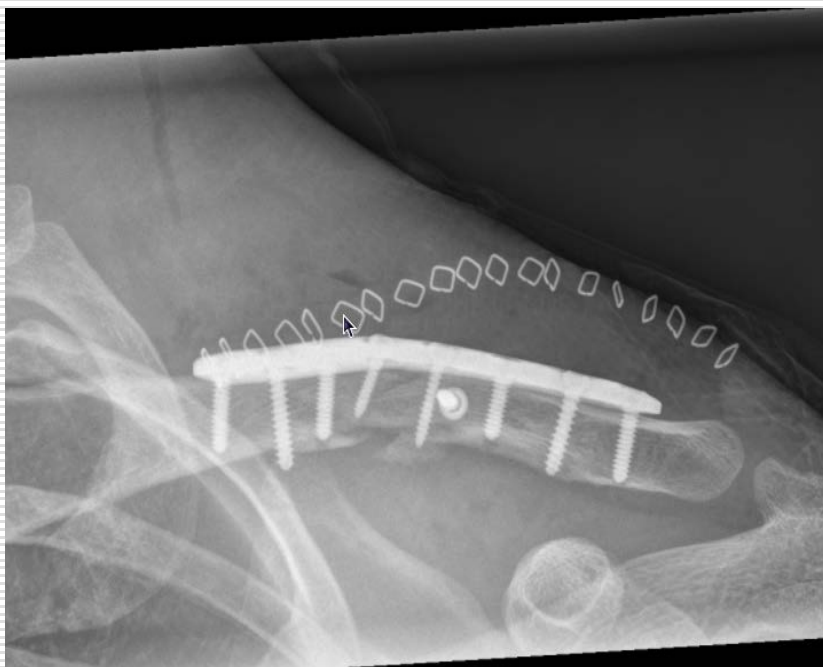

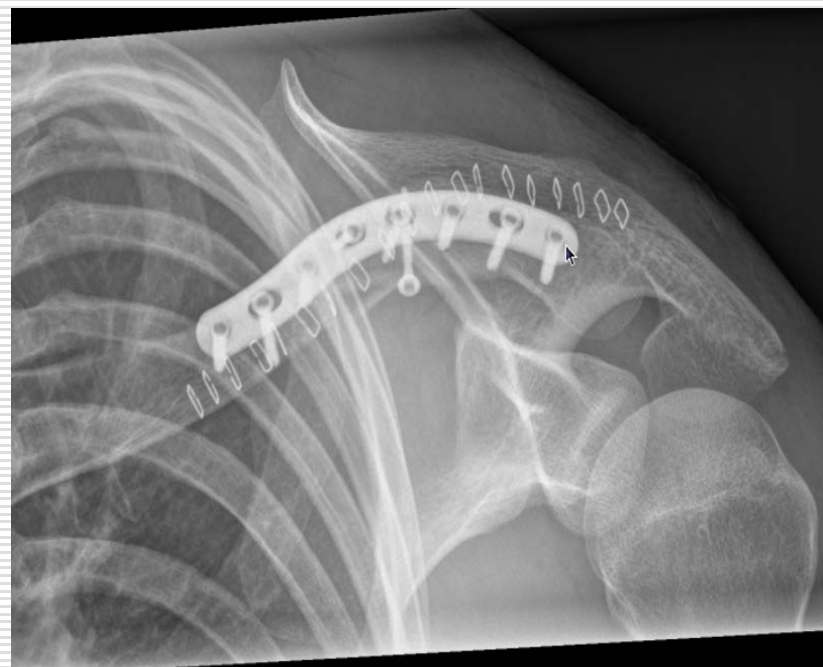

CRUSFRAKTUR PRÆOPERATIVT



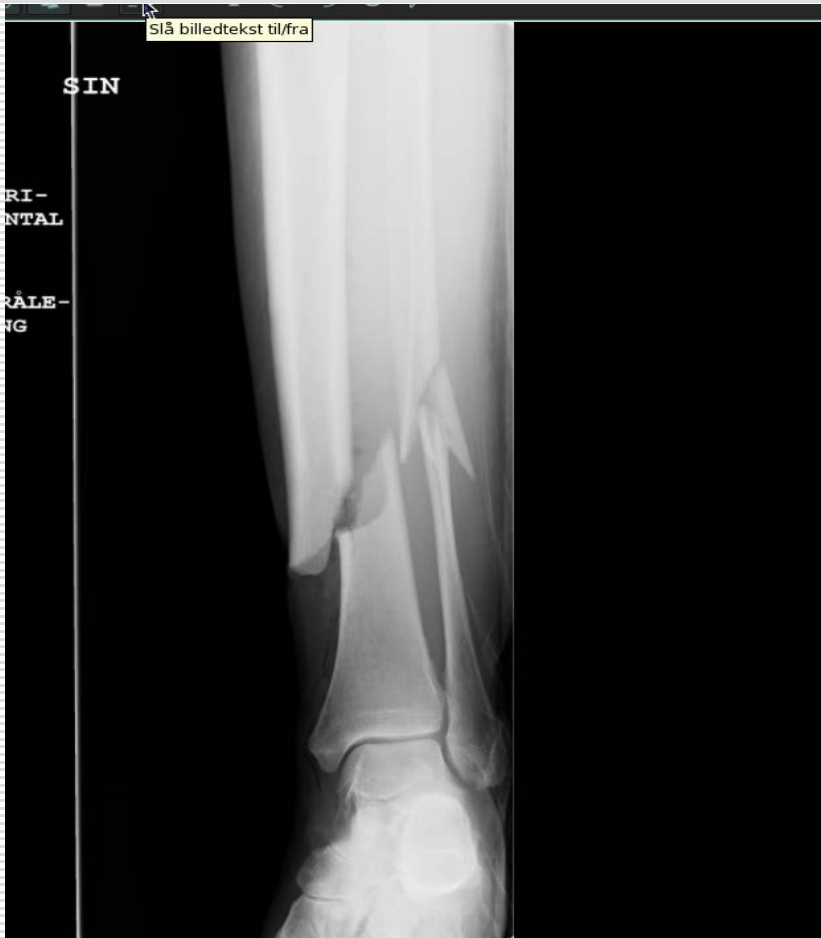

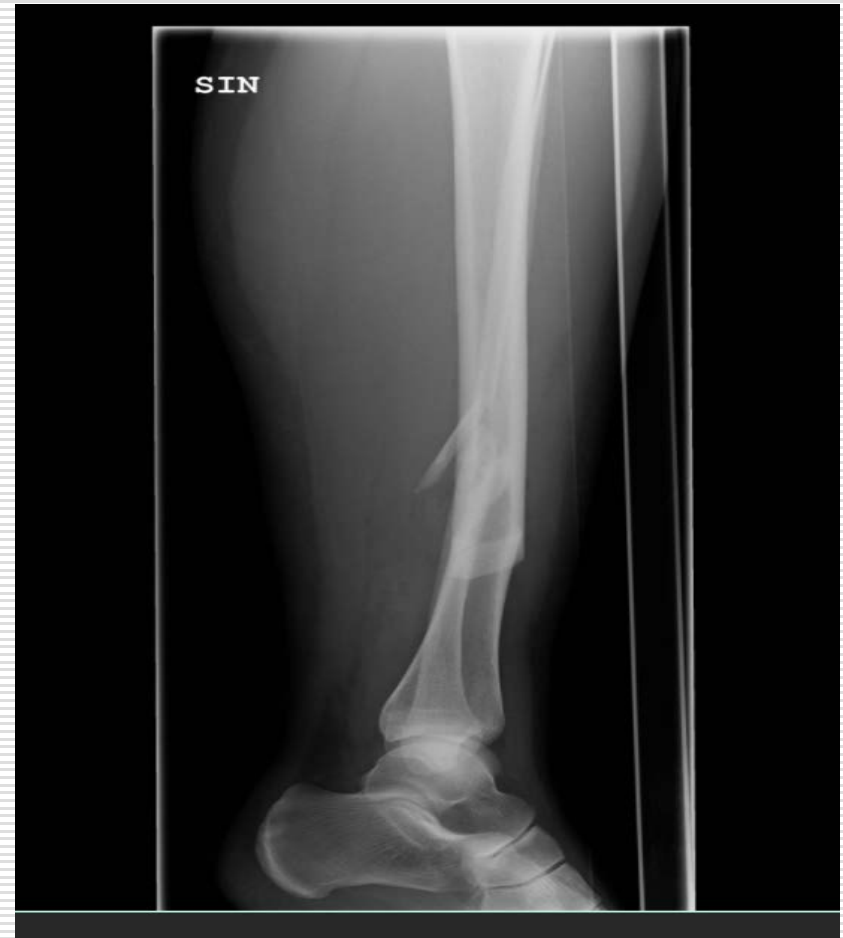

CRUSFRAKTUR POSTOPERATIVT



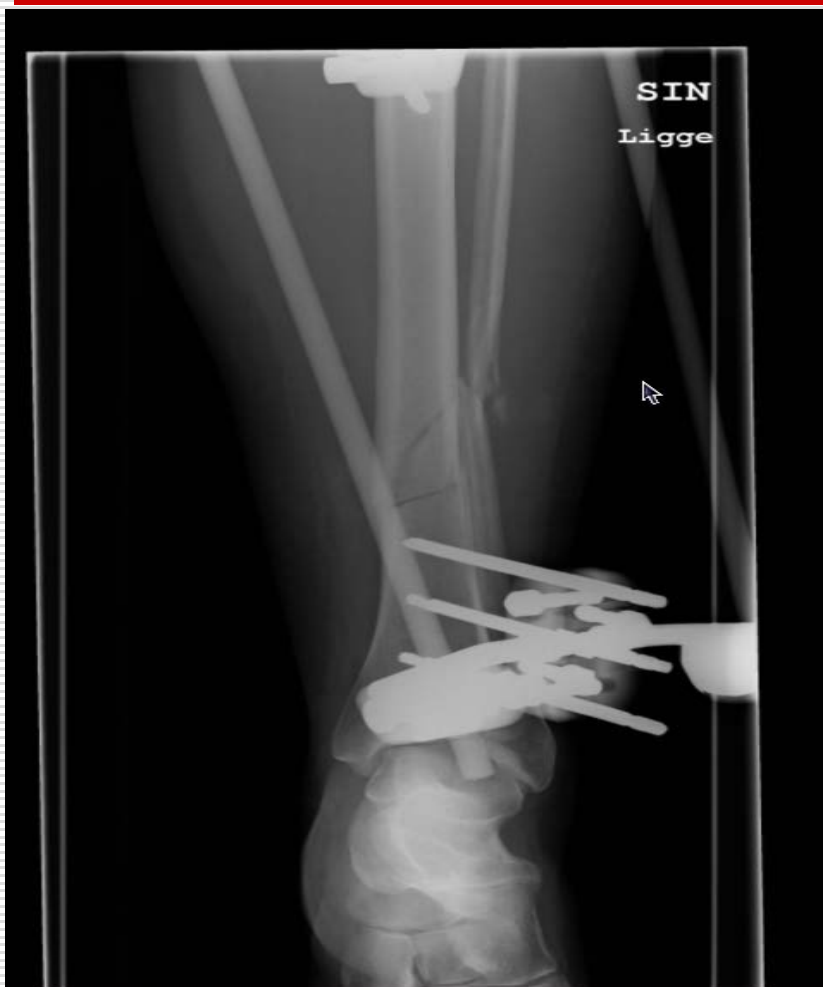

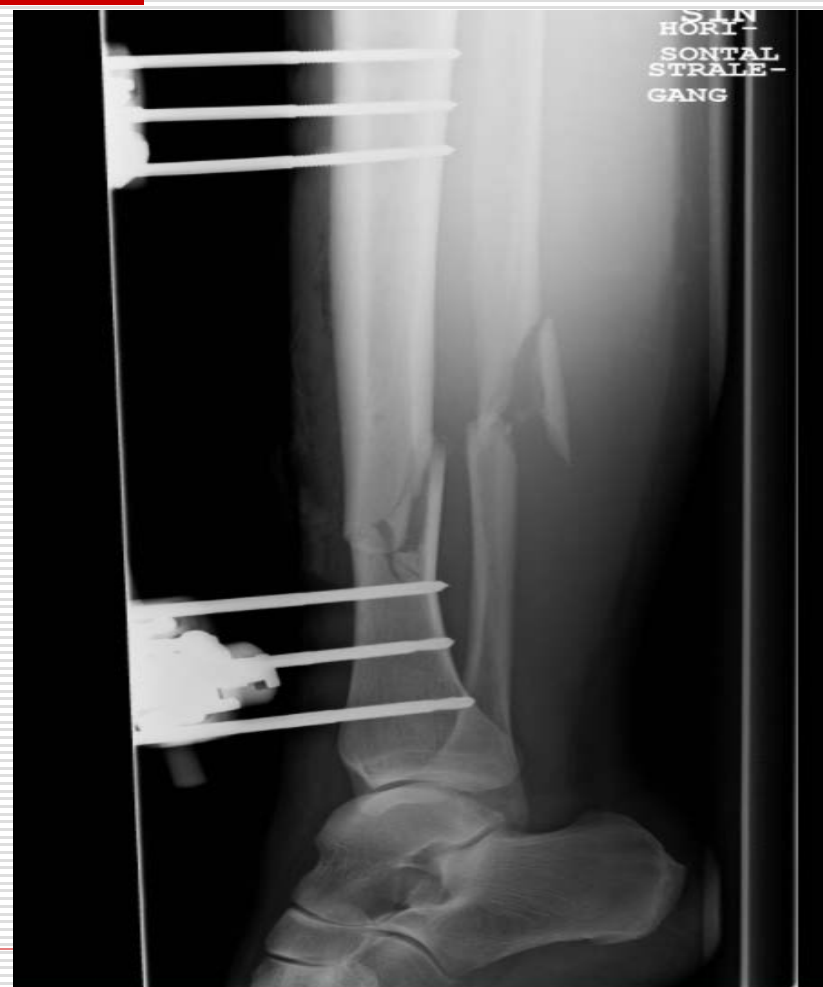

CRUSFRAKTUR EFTER KORREKTION



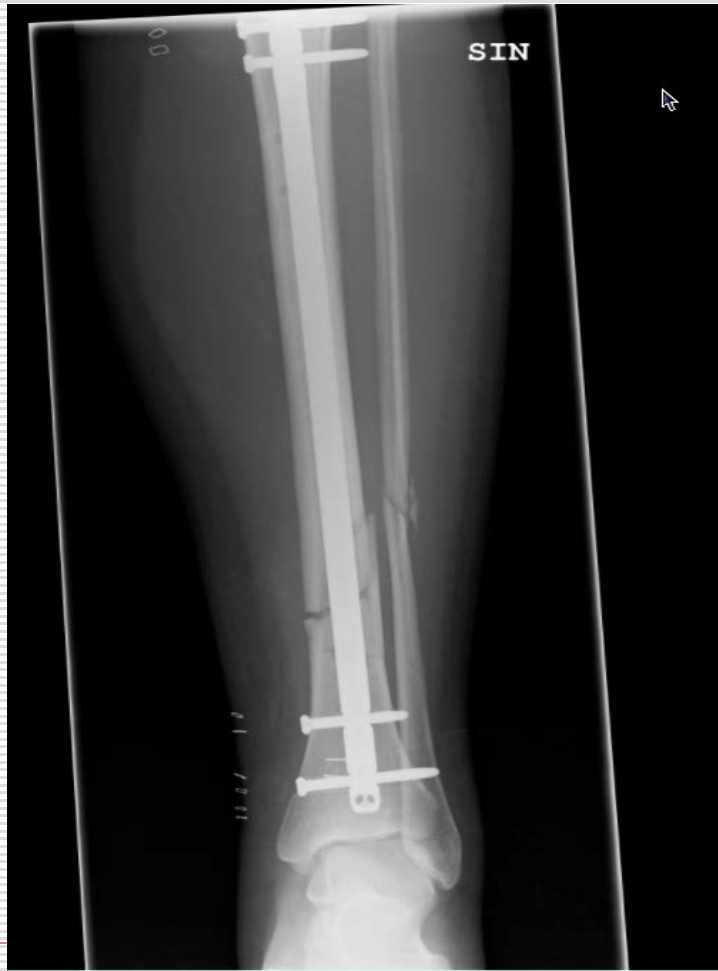

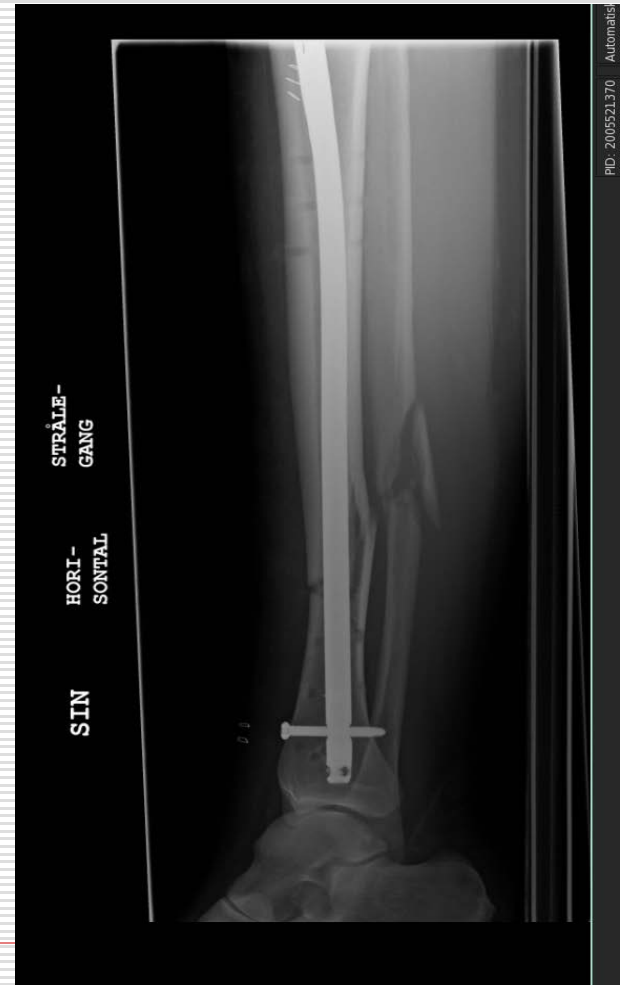

MALLEOLFRAKTUR PRÆOPERATIVT



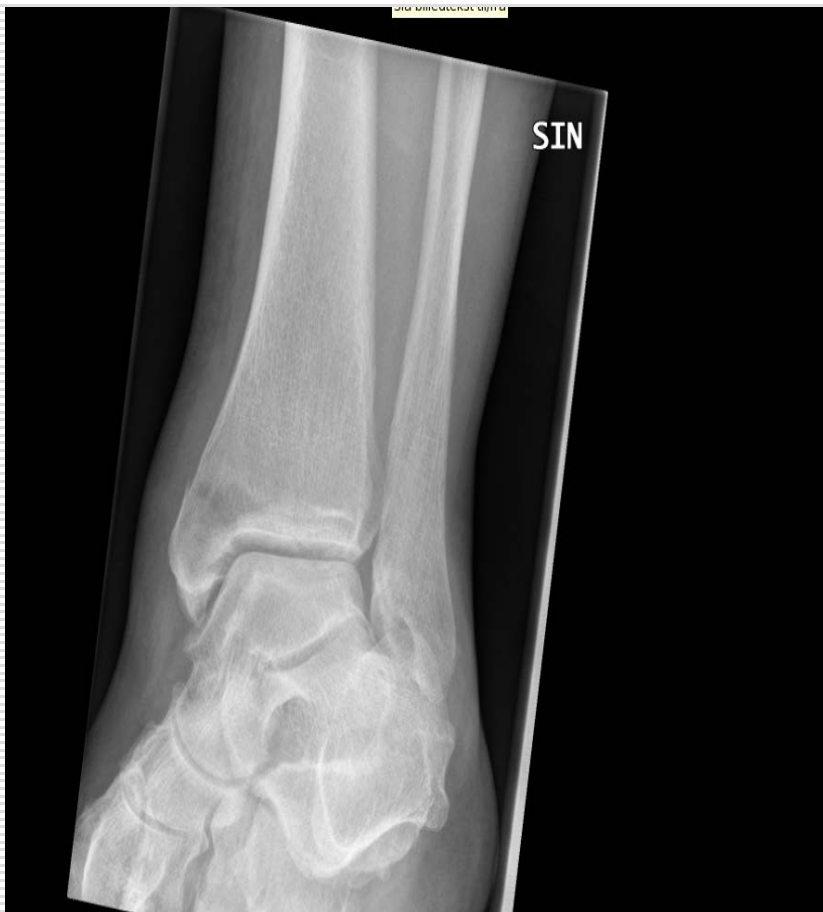

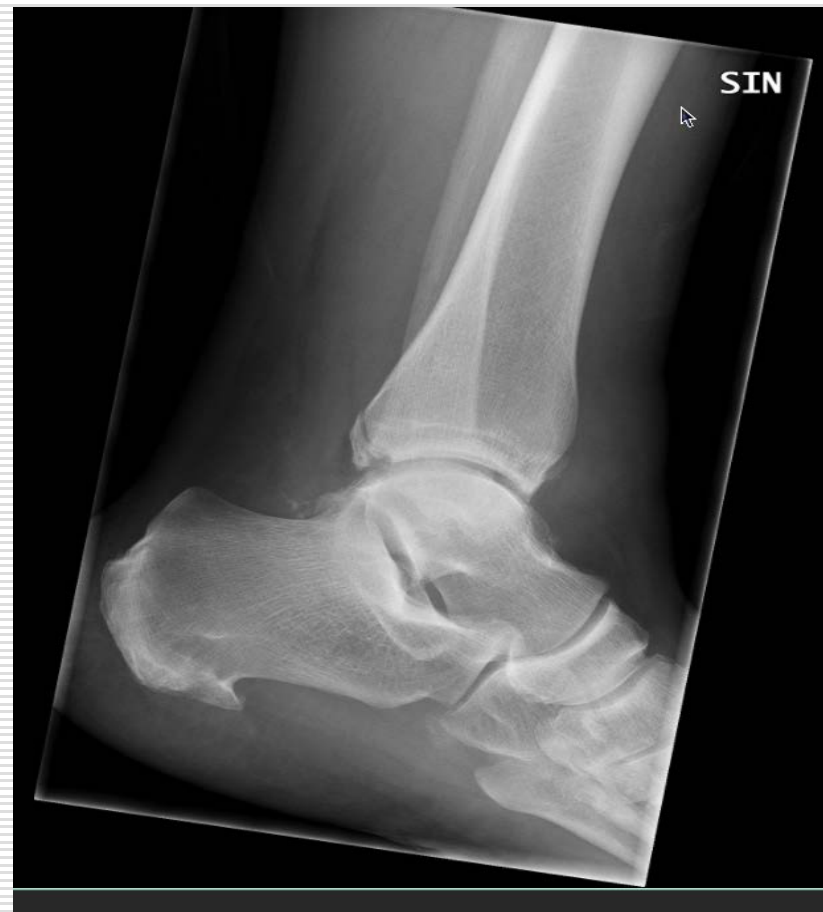

MALLEOLFRAKTUR POSTOPERATIVT



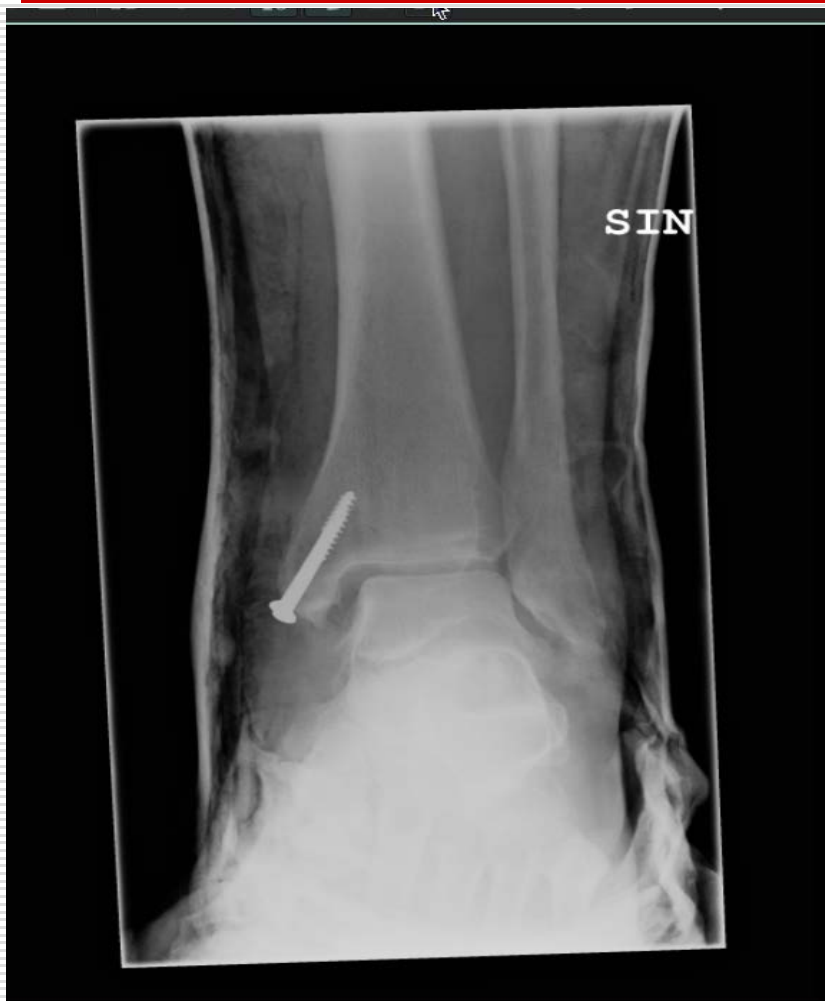

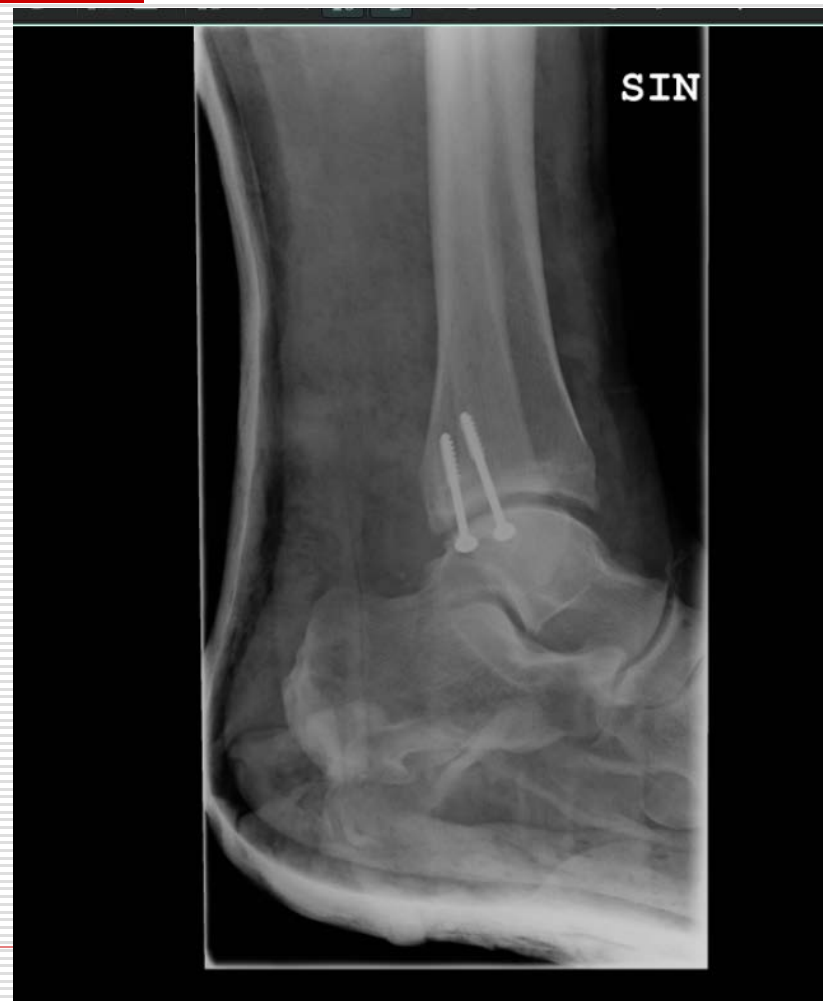

MALLEOLFRAKTUR PRÆOPERATIVT



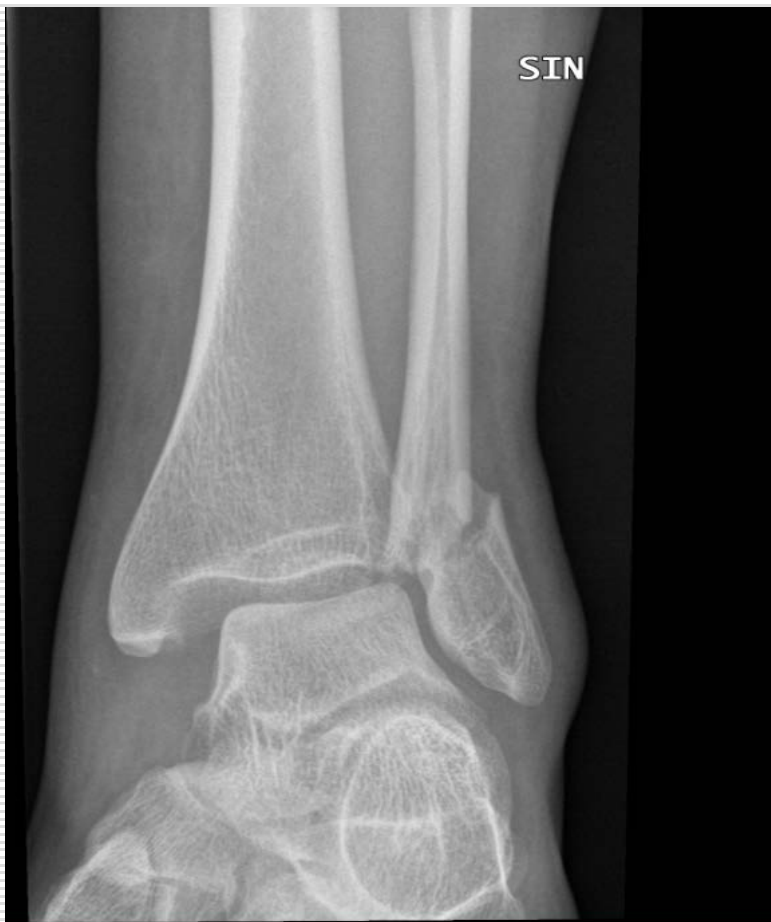

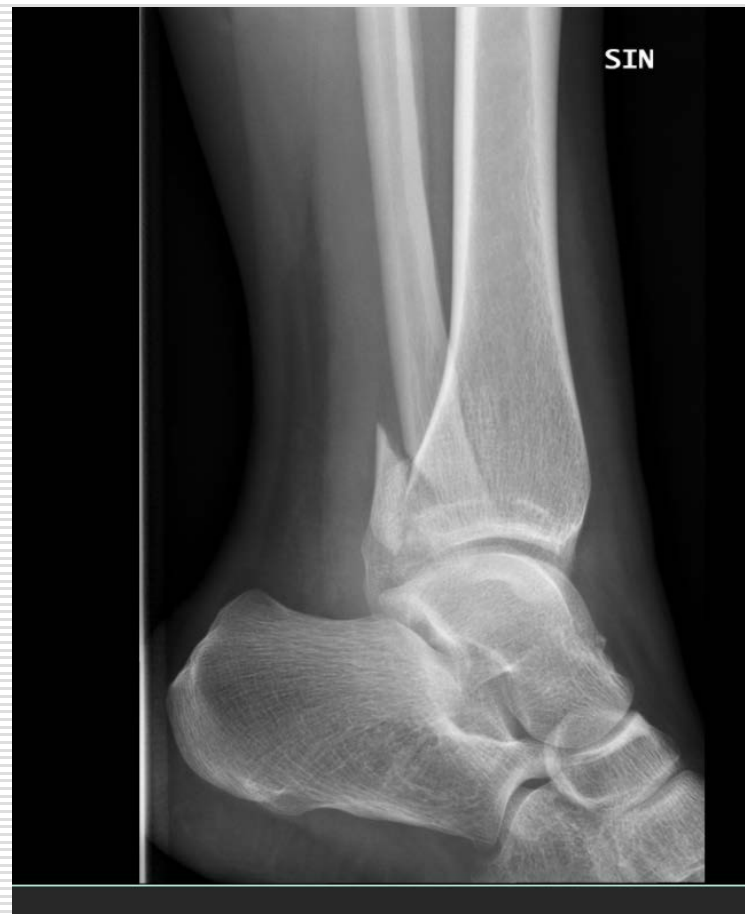

MALLEOLFRAKTUR POSTOPERATIVT



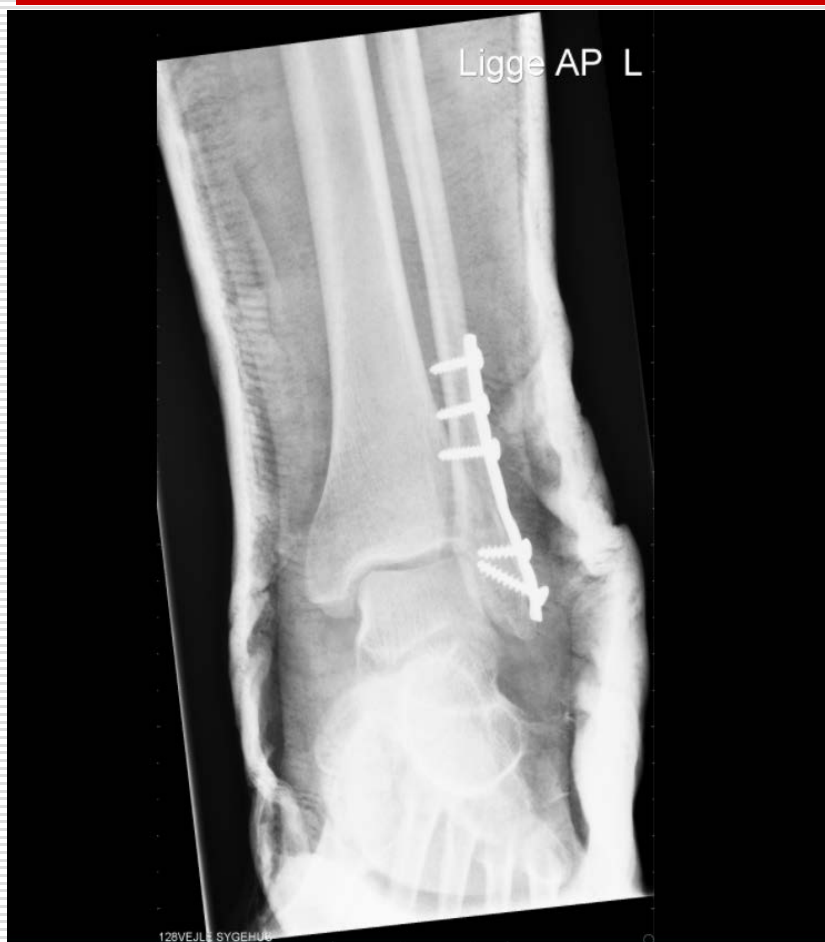

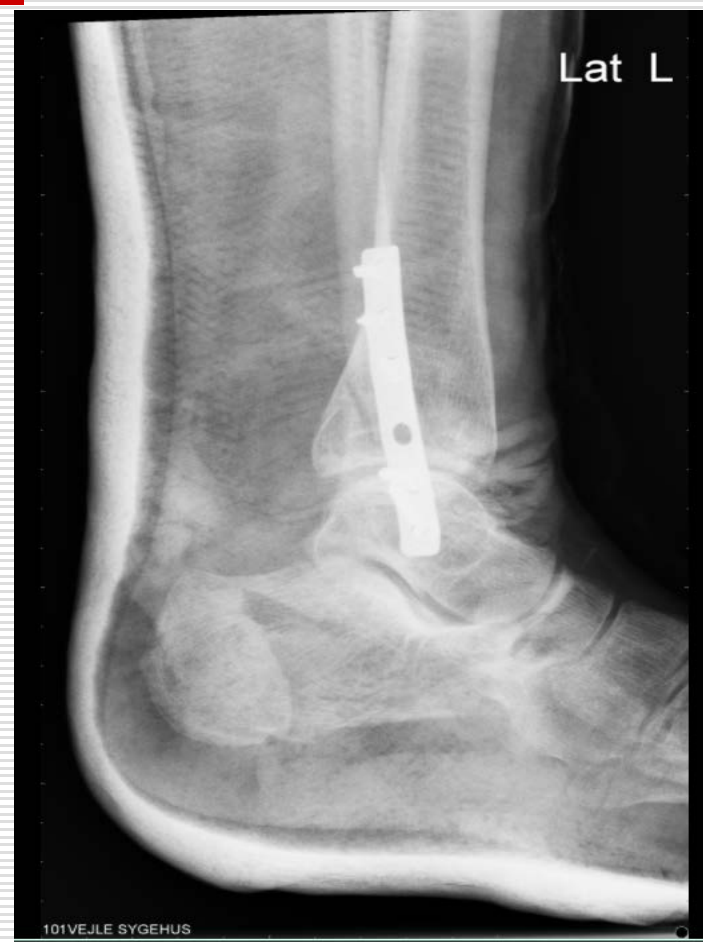

MALLEOLFRAKTUR PRÆOPERATIVT



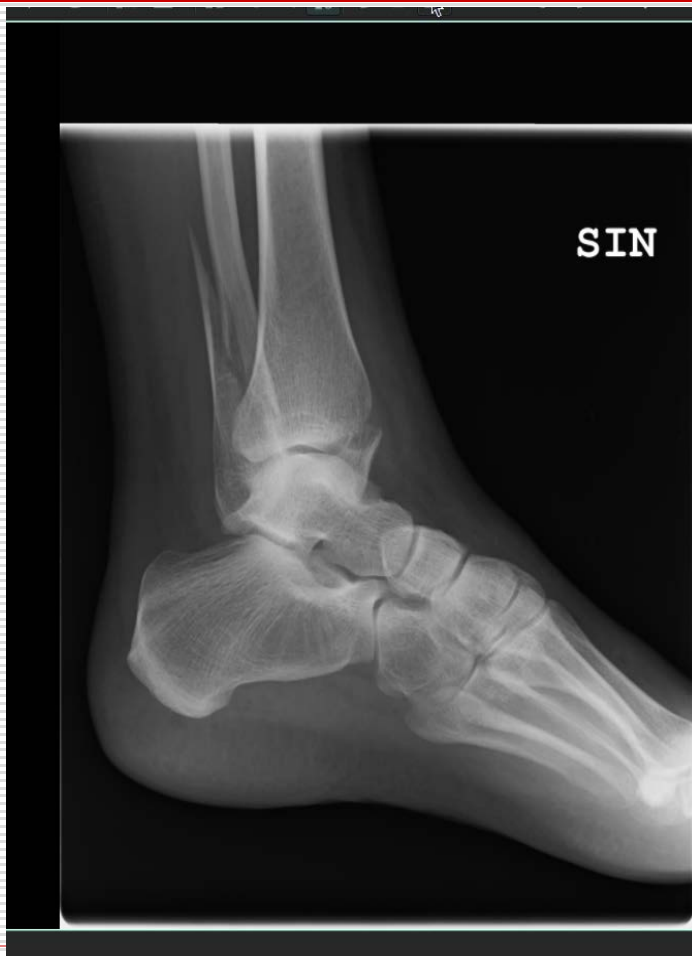

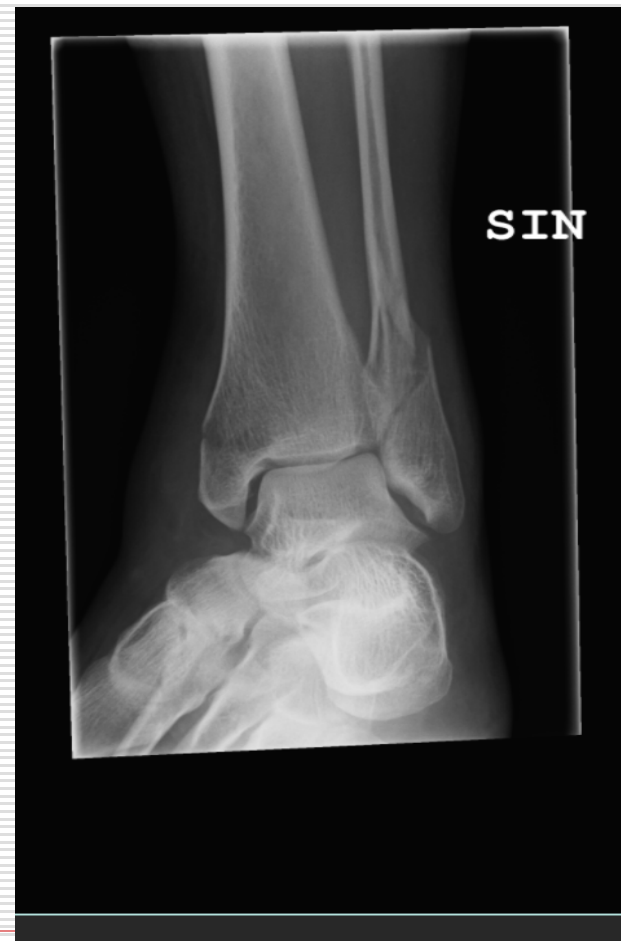

MALLEOLFRAKTUR POSTOPERATIVT

